

Contraste des séquences en IRM cérébrale

Dr Vincent Dunet, PD MER

Dre Silvia Pistocchi

Département de Radiologie Diagnostique et Interventionnelle

Centre Hospitalier Universitaire Vaudois

Signal				
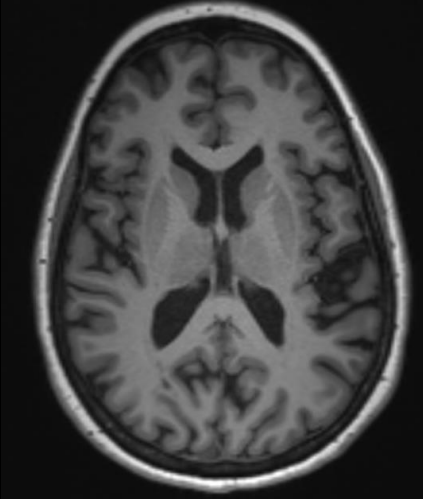

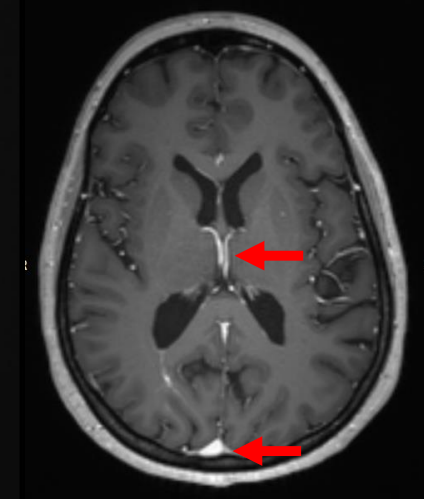

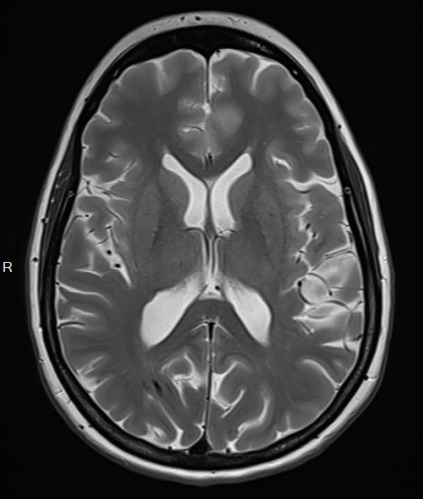

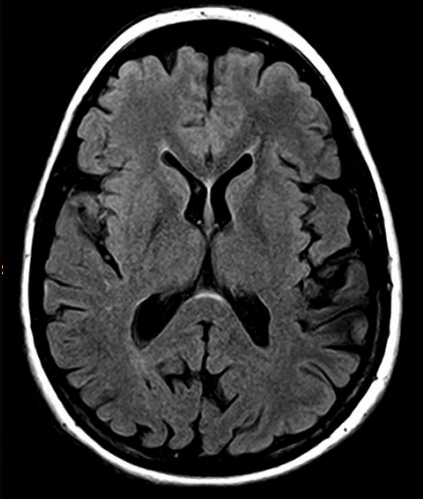

Séquence	T1 natif	T1 injecté (Vaisseaux, plexus choroïdes et muqueuse nasale hyperintense)	T2	FLAIR (T2 avec saturation LCR)
LCR	Hypo	Hypo	Hyper	Hypo
Substance blanche	Hyper	Hyper	Hypo	Hypo
Substance grise	Intermédiaire	Intermédiaire	Intermédiaire	Intermédiaire

Signal



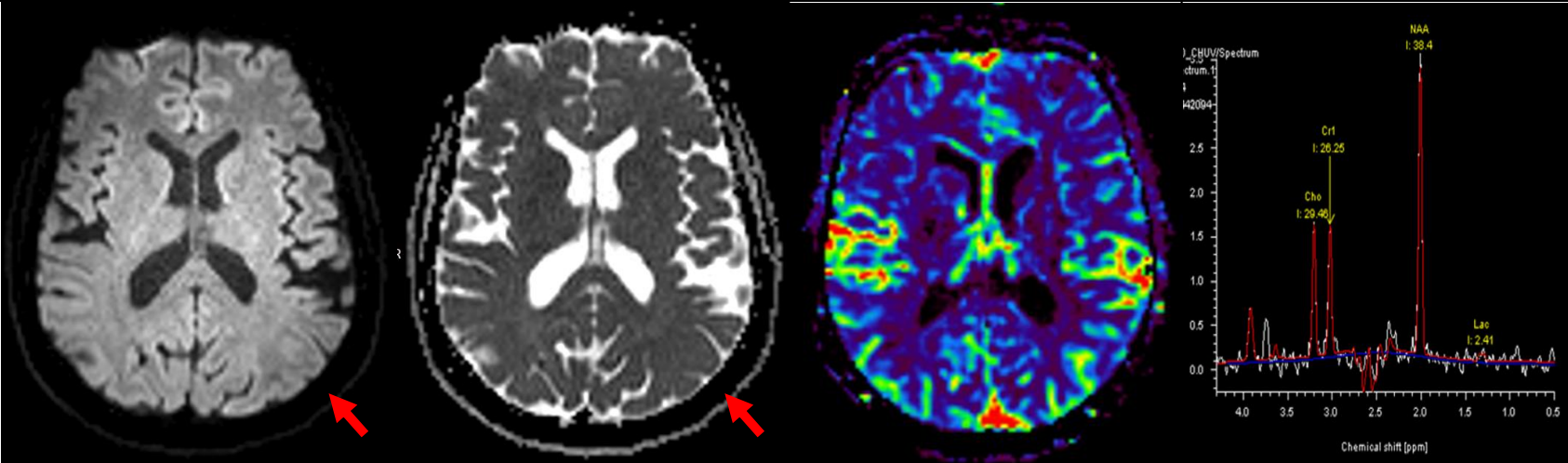

Séquence

Diffusion (TRACE)
Crâne non visible

ADC
Crâne non visible

Perfusion

Spectroscopie

LCR

Hypo

Hyper

Hypo

Substance
blanche

Hypo

Hypo

Intermédiaire

Substance
grise

Intermédiaire

Hypo

Hyper